DEPARTAMETO DE POLICIA DE CESAR AREA DE SANIDAD CESAR

FORMATO UNICO DE AUTORIZACIONES

MBRE DEL E	
DECES	
CODIGO	
62	ET/179

FECHA			GRADO	APELLIDOS Y NOMBRES DEL USUARIO	
DIA	MES	AÑO		**MADARRIAGA REDONDO SEBASTIAN**	
2	11	2019			
TIPO FUNCIONARIO			CARNET N.	EDAD	DIRECCION IPS
BN			TI 1065629152	AÑOS	CARRERA 17 A NO16-17
Nº DE CONTRATO			UNIDAD PRESTADORA DEL SERVICIO		
23-7-20060-2019			**IMAGEN RADIOLOGICA Y DIAGNOSTICA S.A S**		
TEL			SERVICIO SOLICITADO		
			AUTORIZACION DE :		
5891005			TAC DE CRANEO SIMPLE		
3175170295					
			ORDEN VALIDA POR 60 DIAS		
			Sujeto de auditoria		
VALOR TOTAL			VALOR EN LETRAS		

MEDICO DE REFERNCIA	SELLO AUTORIZADO	FIRMA USUARIO
Hugo Alberto [illegible] Médico Cirujano - T.I. [illegible] - CC. 77.0 [illegible] Auditor Médico	AUTORIZADO	

CONSULTA EXTERNA

FECHA Y HORA DE IMPRESIÓN: 26/10/2019 10:50 AM - USUARIO: SLVANA LIZ VERGEL ROSALES

NOMBRE: SEBASTIAN ANDRES MADARRIAGA REDONDO DOCUMENTO: TI 1065629152
EDAD: 10 Año(s) 4 Mes(es)18 Dia(s)
SEXO: Masculino
ENTIDAD: POLICIA NACIONAL CESAR

FORMATO Nº: 31
Fecha/Hora Apertura: 2019-10-26 10:39:52 Fecha/Hora Finalizacion: 2019-10-26 10:50:46

EVOLUCION MEDICA

EVOLUCION MEDICA

EVOLUCION MEDICA

PACIENTE DE 10 AÑOS CONCURRE CON MADRE, ORIUNDOS DEL CESAR.

MC: DOLOR DE CABEZA

REFEIRE MADRE CUADRO DE 5 MESES DE EVOLUCION DE CEFALEA DE LOCALIZACION BI FRONTAL - DE TIPO PULSATIL, ASOCIADO A FOTOFOBIA Y FONOFOBIA ASOCIA VOMITOS QUE MEJORAN EL DOLOR, LO HA DESPERTADO POR LA MADRUGADA EL DOLOR. ADMINISTRA DOLEX, EL PEDIATRA INICIO FLUNARIZINA 1.5 MG POR NOCHE.

ANTECEDENTES:
FAMILIARES NIEGA EPILEPSIA - HERMANO MENOR CON CONVULSIONES FEBRILES Y AUTISMO.
2DA GESTA CONTROLADO CESAREA POR CESAREA ANTERIOR 33 SEMANAS PESO ADECUADO APGAR VIGOROSO ALTA CONJUNTA iii
NEURODESARROLLO MARCHA 11M 1ER PALABRAS 12M FRASES 18M CONTROL ESFINTERES 2 AÑOS
ESCOLARIZADO 4TOP GRADO.

AL EXAMEN FISICO:

PC:52CM
PACIENTE DESPIERTO CONECTADO LENGUAJE ACORDE ACTIVIDAD MOTORA NORMAL, PARES CRANEALES S/P TONO Y TROFISMO ACORDE FUERZA 5/5 ROT 2/4 MARCHA EUBASICA COORDINACION S/P BUENA COGNICION

IDX CEFALEA EN ESTUDIO CON BANDERAS ROJASiii

PLAN;
TAC DE CRANEO PRIORITARIO
EEG DE SUEÑO
HEMOGRAMA TAG COLESTEROL GLUCEMIA TSH T4L
MEDIDAS HIGIENICO DIETETICAS
ANALGESIA
CONTROL CON RESULTADOS PRIORITARIO.

SLVANA LIZ VERGEL ROSALES
Especialista NEUROPEDIATRIA
R.M 55239033

MINISTERIO DE DEFENSA NACIONAL
POLICIA NACIONAL
TI 1065628152
MADARIAGA REDONDO
SEBASTIAN ANDRES
HIJO(A)
08-JUN-2023
CC 1047361717
NIVEL EJECUTIVO

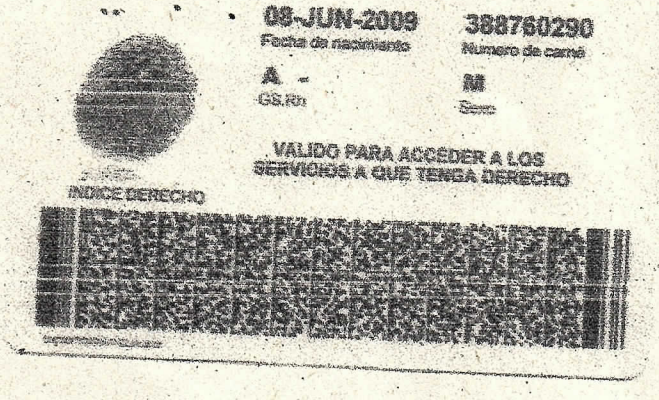
08-JUN-2009
Fecha de nacimiento
388760290
Numero de carné
A -
M
VALIDO PARA ACCEDER A LOS
SERVICIOS A QUE TENGA DERECHO
INDICE DERECHO

Sebastian Madanniaga R 10 26 19.

Nombre y Apellidos

R./

TAC CRANEO

Simple

Prioritario

SILVANA VERGEL R.
NEUROLOGA PEDIATRA
HOSP J.P. CARRAHAN - ARG

REPÚBLICA DE COLOMBIA
IDENTIFICACIÓN PERSONAL
TARJETA DE IDENTIDAD

NÚMERO 1.065.629.152
MADARIAGA REDONDO
APELLIDOS

SEBASTIAN ANDRES
NOMBRES

Sebastian
FIRMA

FECHA DE NACIMIENTO 08-JUN-2009
VALLEDUPAR
(CESAR)
LUGAR DE NACIMIENTO
08-JUN-2027 A- M
FECHA DE VENCIMIENTO G.S. RH SEXO
12-JUL-2016 VALLEDUPAR
FECHA Y LUGAR DE EXPEDICIÓN

INDICE DERECHO

REGISTRADOR NACIONAL
JUAN CARLOS GALINDO VACHA

P-1200100-00847341-M-1065629152-20160909 0051000071A 3 44901134

IMAGEN RADIOLOGICA DIAGNOSTICA S.A.S.

824006480
DIR : Cra 17A No. 16-17 Valledupar - Cesar
PBX : (57) 5 589 10 05 Email: info@irdsas.com

ORIGINAL

Fecha : 08/11/2019
Hora : 02:28 p.m.

CLIENTE DEPARTAMENTO DE POLICIA DEL CESAR

NIT 800140623 **Contrato:** 0229

DIRECCIÓN CL 14 15 78

Vence en 30 Días

FACTURA DE VENTA FVC 739982

08 nov 2019 02:30 p.m.

Paciente 1065629152 SEBASTIAN MADARRIAGA REDONDO **Código IPS** 200010077901 **Plan** 0229
Régimen Contributivo **Sexo** Masculino **Edad** 10 Años \ 5 Meses \ 0 Días Tipo: Tarjeta_de_Identida **Ingreso** 887853
Dirección VALLEDUPAR **F. Nac.** 08/06/2009
Autorización ET/179 **Fec Ingreso** 08/11/2019 **Teléfono** 3013200003 **Estrato** GENERAL
Facturador 1065613731 - MIGUEL ARIAS ARAUJO

CÓDIGO	NOMBRE	CANT	VR UNIT	AJUSTE	VR PAC	VR ENT
	PROCEDIMIENTOS DE DIAGNOSTICOS					
879111	TOMOGRAFIA AXIAL COMPUTADA DE CRANEO SIMPLEMédico : 900741031 - DIAGNOSTICO E IMAGENES DEL VALLE IPS S.A.S.	1,00	$ 82.488,25	($ 0,25)	$ 0,00	$ 82.488,00

VALOR SUBTOTAL DE SERVICIOS PRESTADOS
VALOR CUOTA DE RECUPERACION
VALOR ANTICIPO
VALOR CUOTA DE RECUPERACION RESPONSABILIDAD DEL USUARIO $ 0,00
VALOR DESCUENTO $ 0,00
VALOR TOTAL ORDEN DE SERVICIO $ 82.488,00

TOTAL: OCHENTA Y DOS MIL CUATROCIENTOS OCHENTA Y OCHO PESOS CON CERO CTVS M/Cte.

REPRESENTANTE LEGAL

ACEPTADA

IMAGEN RADIOLÓGICA DIAGNÓSTICA S.A.S.

FECHA: 08 DE NOVIEMBRE DE 2019.

NOMBRE : SEBASTIAN MADARRIAGA REDONDO.
IDENTIF : 1065629152.
EDAD : 10 AÑOS.
ESTUDIO : TAC DE CRANEO SIMPLE.
ORDENADOR : DEPARTAMENTO DE POLICIA DEL CESAR

Se practicó barrido helicoidal desde la base del cráneo al vertex; evidenciándose:
Ventrículos en línea media de tamaño y configuración normal.
Adecuada diferenciación entre sustancia gris y blanca.
Sin cambios de la densidad del parénquima cerebral y cerebeloso sugerentes de lesiones intracraneales.
Fosa posterior y región de los ángulos cerebelos pontinos libres de lesiones.
Área selar, paraselar y retro-ocular de apariencia normal.
Planos óseos que conforman la bóveda craneana íntegros.

IMPRESIÓN DIAGNOSTICA: Sin cambios de la densidad del parénquima cerebral y cerebeloso sugerentes de lesiones intracraneales.

Atentamente,

DR. RODRIGO SOCARRAS.
Medico Radiólogo.
RM.10353.
SP.

IMAGENES RADIOLOGICA DIAGNOSTICA S.A.S

FICHA DE DATOS CLINICOS

VERSIO

VIGENCI A: 28/03/16

TOMOGRAFIA

Tipo de Estudio: Contrastado Fecha: 08/Abril/19

DATOS PERSONALES

Nombre del paciente: Sebastian Mayorga Rodriguez

Nº Identificación: 1065 629 152 Edad: 10 Sexo: F__ M__

Teléfono: Peso:

Correo Electrónico:

DATOS CLINICOS

Diagnóstico: Cefalea

Mareo

Vision borrosa

Antecedentes Alérgicos:

Embarazo: SI___ NO___ NA___

OBSERVACIONES: PLACAS PRESTADAS SI___ NO___

Diligenciado por: